

Frontalschnitt V



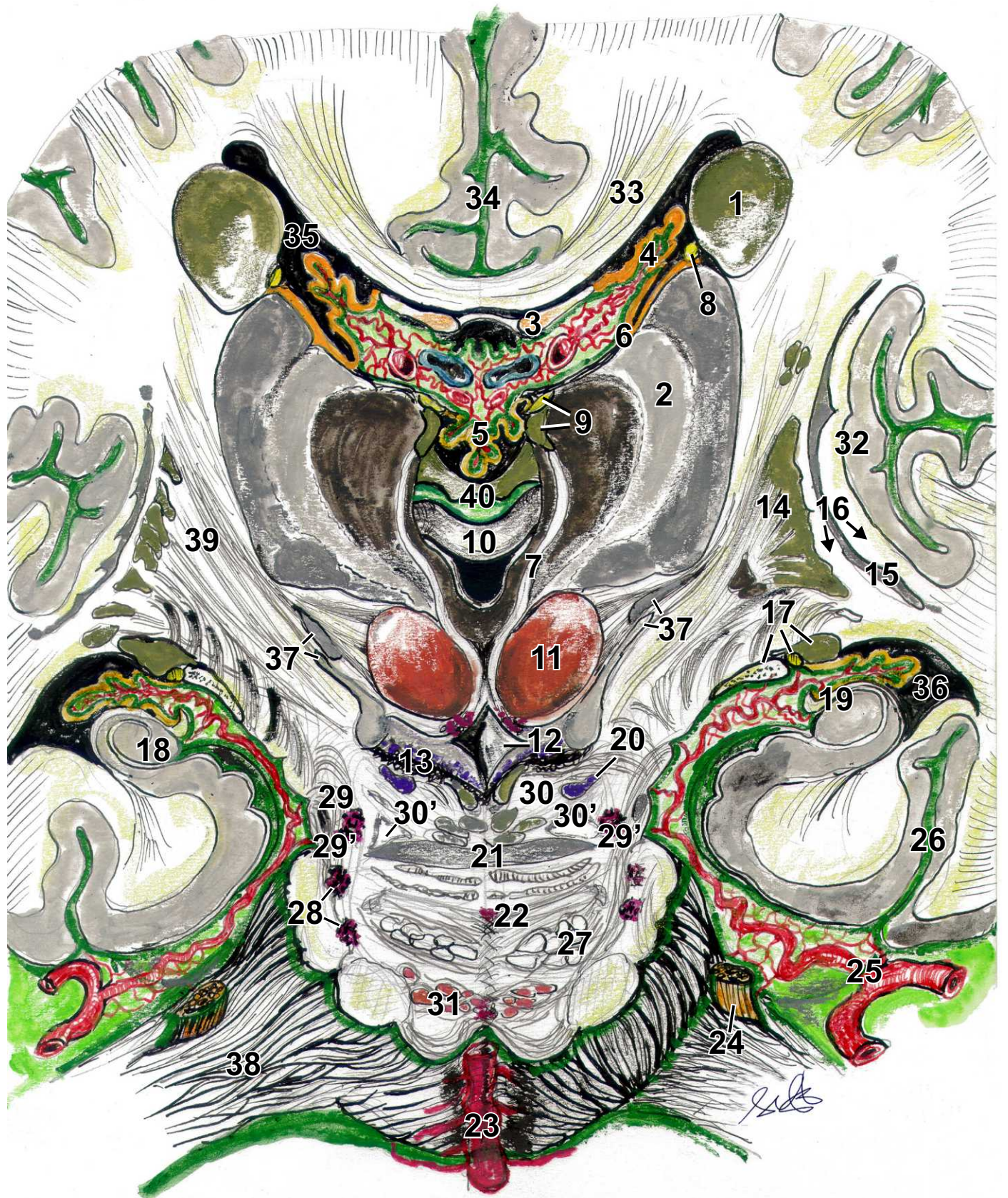

Frontalschnitt V

1. Nucleus caudatus
2. Thalamus
3. Fornix
4. Plexus choroideus ventriculi lat.
5. Plexus choroideus ventriculi tertii
6. Lamina affixa thalami + taenia choroidea
7. Fasciculus retroflexus (Meynert)
8. Stria terminalis
9. Taenia thalami + habenula
10. Commissura posterior
11. Nucleus ruber
12. Fossa et nucleus interpeduncularis
13. Substantia nigra
14. Nucleus lentiformis
15. Claustrum
16. Capsula externa et extrema
17. Tractus opticus + taenia terminalis + cauda nuclei caudati
18. Gyrus dentatus hippocampi
19. Taenia fimbriae et alveus hippocampi
20. Locus coeruleus
21. Corpus trapezoideum
22. Nucleus raphes pontis et magnus
23. A. basilaris
24. N. trigeminus
25. A. choroidea ant. in fissura choroidea
26. Gyrus collateralis
27. Tractus pyramidalis
28. N. motorius et principalis nervi trigemini (V)
29. N. mesencephalicus n. trigemini (V)
- 29.' Lemmiscus lateralis
30. FLM, FLD, STH, LTR
- 30.' Fasciculus tegmentalis centralis (Centrale Haubenbahn)
31. Nuclei pontis
32. Insula
33. Gyrus cinguli
34. Fissura longitudinalis cerebri
35. Pars centralis ventriculi lat.
36. Cornu inf. ventriculi lat.
37. Nucleus subthalamicus + zona incerta
38. Pedunculus cerebellaris med. (Brachium pontis)
39. Capsula interna
40. Commissura habenularum + Recessus pinealis