

Kopf medial



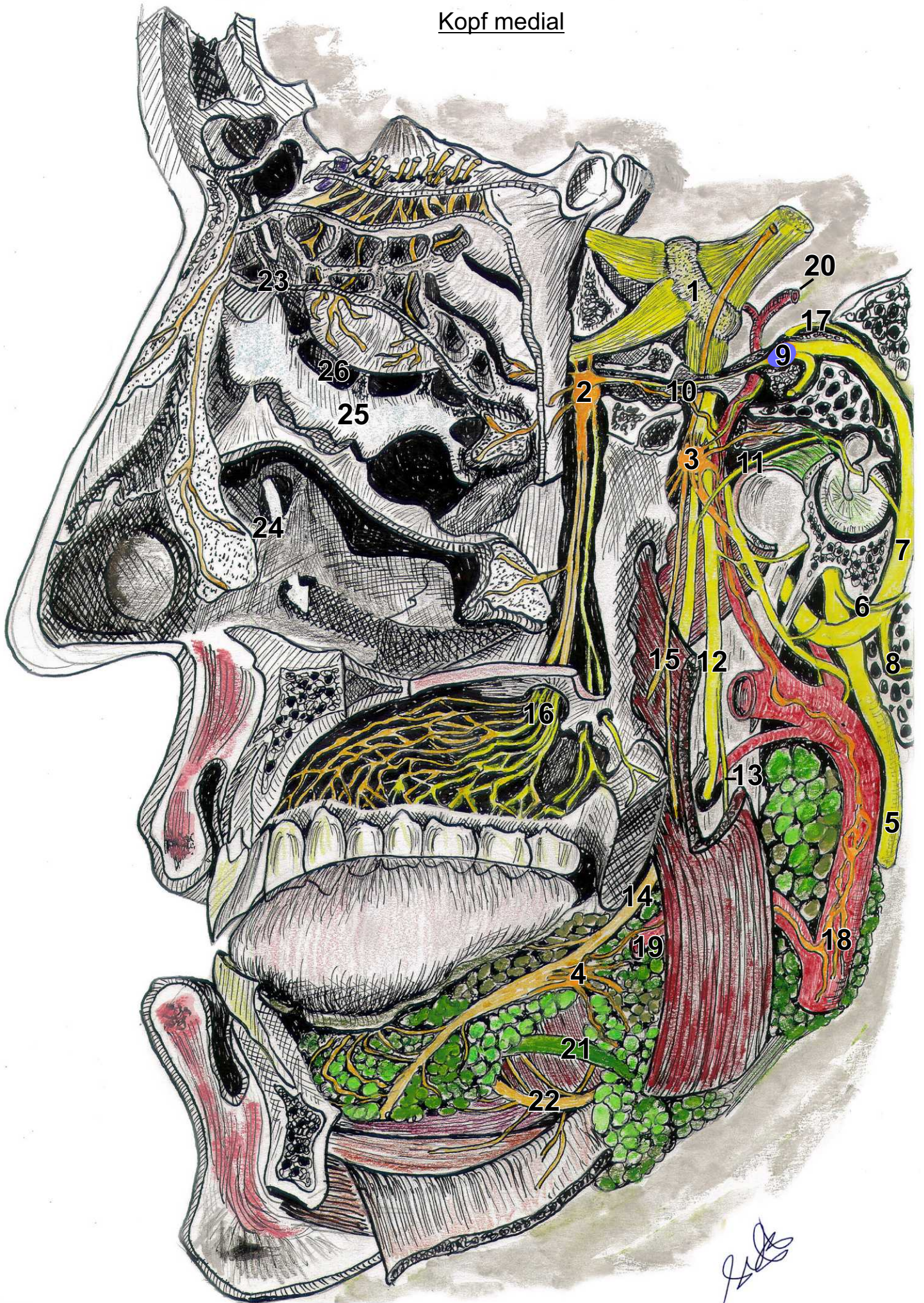

[Handwritten signature]

Kopf medial

1. Ganglion trigeminale (Gasseri)
2. Ganglion pterygopalatinum
3. Ganglion oticum
4. Ganglion submandibulare
5. N. vagus (X)
6. R. auricularis n. X
7. N. facialis (VII)
8. R. auricularis post. n. VII
9. Ganglion geniculi
10. N. petrosus major u. Meningeus-Anteil des N. petrosus profundus
11. Chorda tympani VII
12. N. alveolaris inferior V/3
13. N. mylohyoideus V/3
14. N. lingualis V/3
15. Nn. pterygoidei V/3
16. Nn. palatini majores V/2
17. N. petrosus minor IX
18. A. carotis externa u. Plexus carotis externus
19. A. lingualis
20. A. meningea media
21. Ductus submandibularis
22. N. hypoglossus (XII)
23. Infundibulum ethmoidale
24. Canalis nasolacrimalis
25. Processus uncinatus
26. Hiatus semilunaris