

Mundhöhle



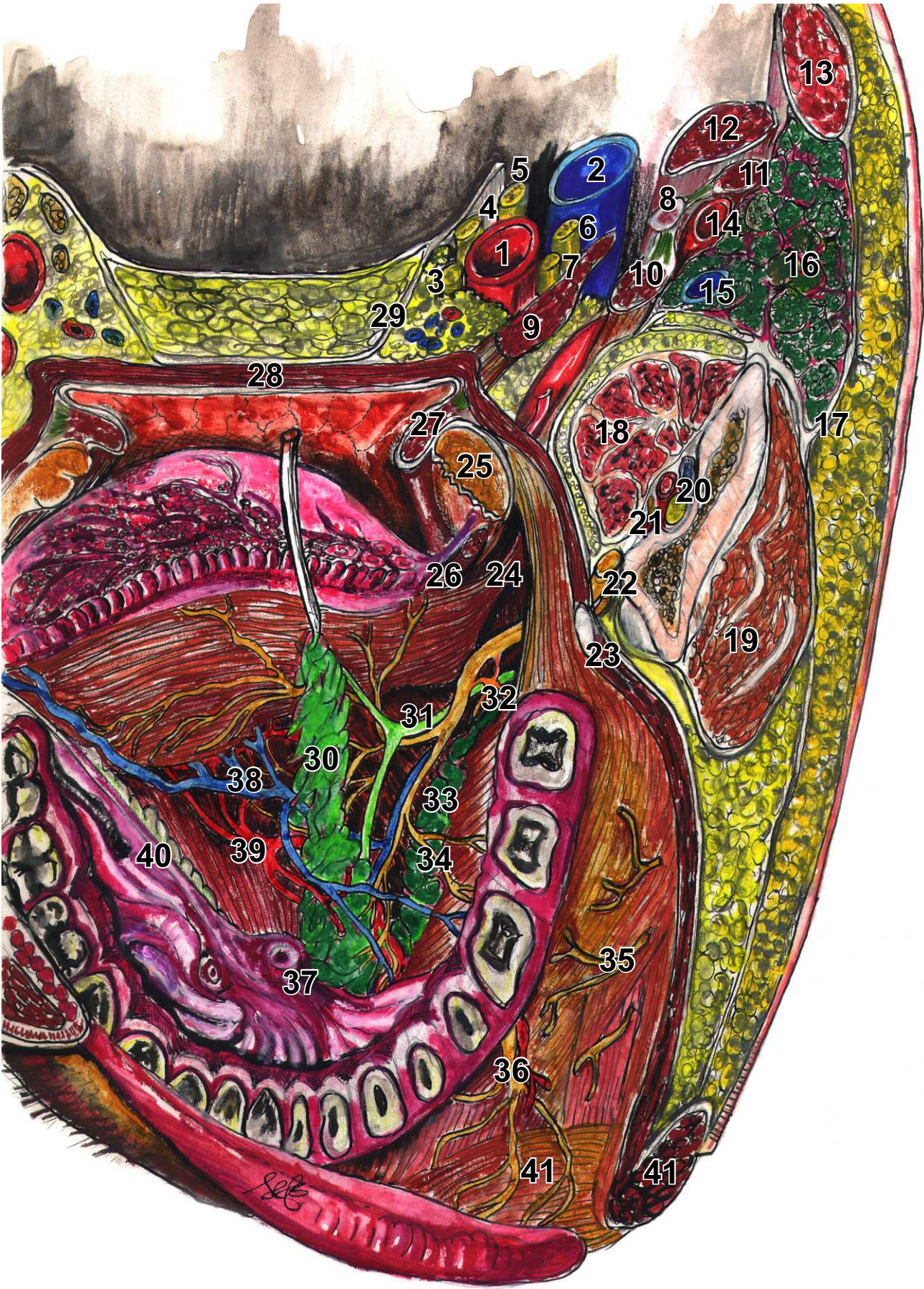

Mundhöhle

1. A. carotis interna
2. V. jugularis int.
3. N. laryngeus sup.
4. Truncus sympathicus
5. N. vagus (X)
6. N. hypoglossus (XII)
7. N. glossopharyngeus (IX)
8. Proc. styloideus
9. M. stylopharyngeus
10. M. styloglossus
11. M. stylohyoideus
12. M. digastricus vent. post.
13. M. sternocleidomastoideus
14. A. carotis ext.
15. V. retromandibularis
16. Glandula parotis
17. Fascia parotideo-masseterica
18. M. pterygoideus med.
19. M. masseter
20. A. V. N. alveolaris inf.
21. A. N. mylohyoideus
22. N. lingualis
23. Membrana buccopharyngea
24. M. styloglossus
25. Tonsilla palatina
26. M. palatoglossus
27. M. palatopharyngeus
28. M. constrictor pharyngis sup.
29. Septum sagittale (Sharpey)
30. Glandula sublingualis
31. Ductus submandibularis
32. Ganglion submandibulare
33. Processus uncinatus (Gland. submandibularis)
34. N. sublingualis
35. Rr. gingivales des N. buccalis
36. N. A. mentalis (Rr. labiales)
37. Caruncula sublingualis
38. } A. V. apicis lingue (Sublingualis)
39. }
40. Frenulum linguae
41. M. orbicularis oris