

Schädel, Orbita von vorn



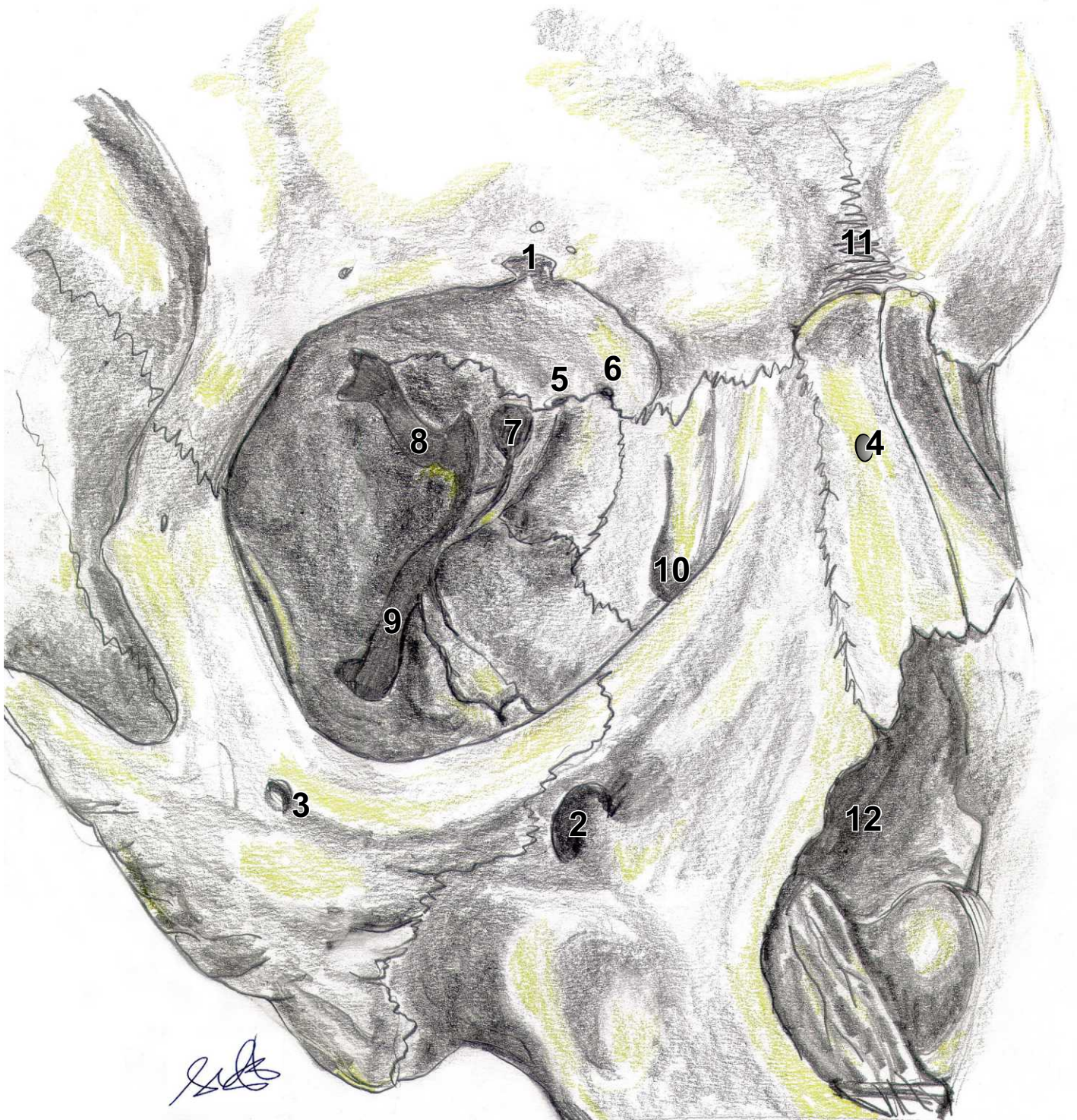

Schädel, Orbita von vorn

1. Foramen supraorbitale
2. Foramen infraorbitale
3. Foramen zygomatico-orbitale
4. Foramen nasale
5. Foramen ethmoidale posterius
6. Foramen ethmoidale anterius
7. Canalis nervi optici
8. Fissura orbitalis superior
9. Fissura orbitalis inferior
10. Fossa sacci lacrimalis
11. Glabella
12. Apertura piriformis