Pars centralis des Seitenventrikels und ventriculus tertius



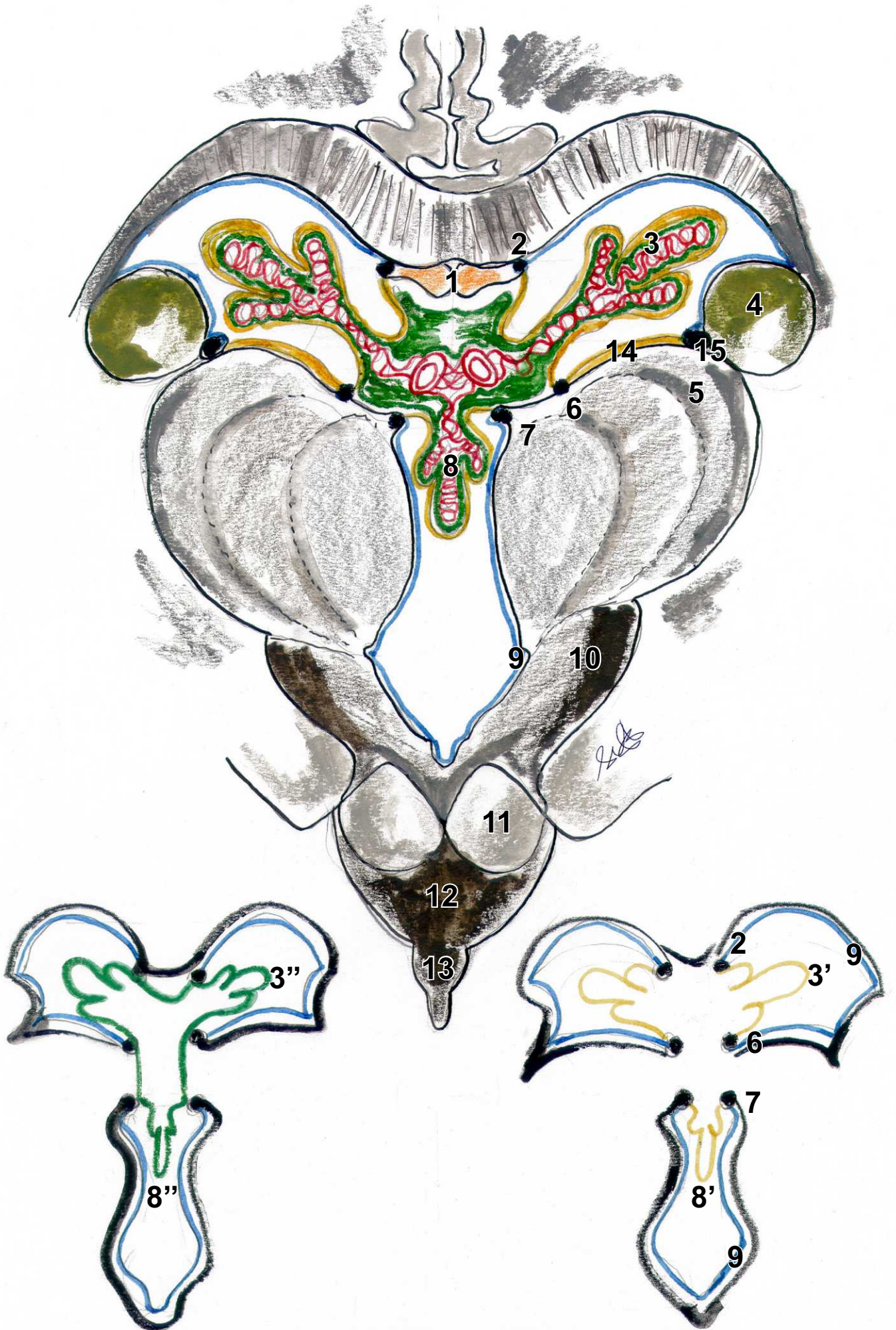

Pars centralis des Seitenventrikels und ventriculus tertius

1. Fornix
2. Taenia fornicis
3. Plexus choroideus ventriculi lat.
- 3.' Lamina choroidea epithelialis ventriculi lat.
- 3." Tela choroidea ventriculi lat.
4. Nucleus caudatus (caput)
5. Thalamus
6. Taenia choroidea
7. Taenia thalami
8. Plexus choroideus ventriculi tertii
- 8.' Lamina choroidea epithelialis ventriculi tertii
- 8." Tela choroidea ventriculi tertii
9. Ependym
10. Hypothalamus
11. Corpus mamillare
12. Tuber cinereum
13. Infundibulum
14. Lamina affixa thalami
15. Stria terminalis